Obr. 3. HRCT plic prokazuje oboustranně skvrnitě až splývající opacity mléčného skla



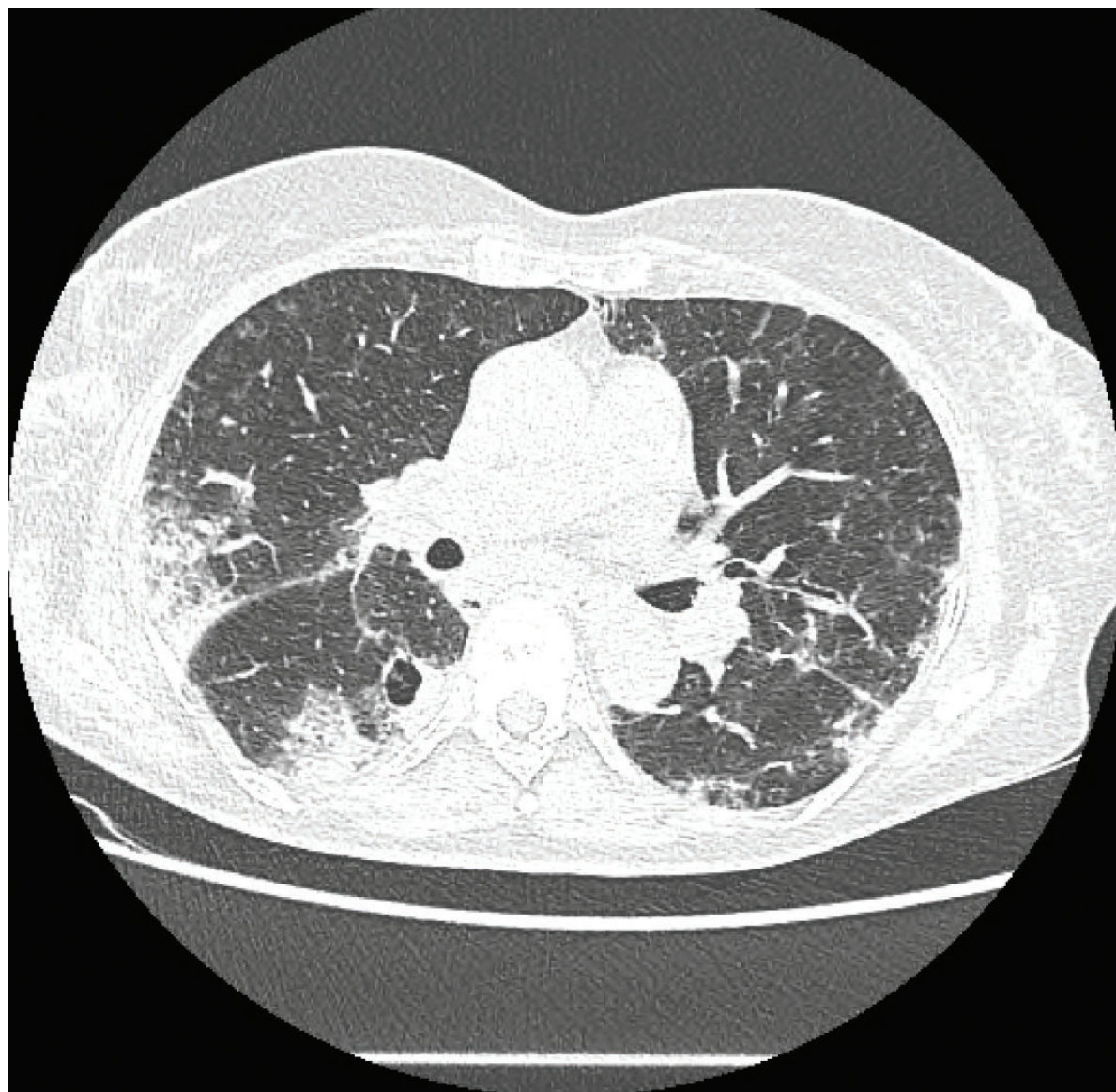

změna chronických příznaků při užívání léku, změny v symptomech po vysazení léku). V případě akutního respiračního selhání je nutné včas rozpoznat souvislost s možnou odpovědí na léky.

Obr. 4. HRCT plic prokazuje oboustranně skvrnitě až splývající opacity mléčného skla



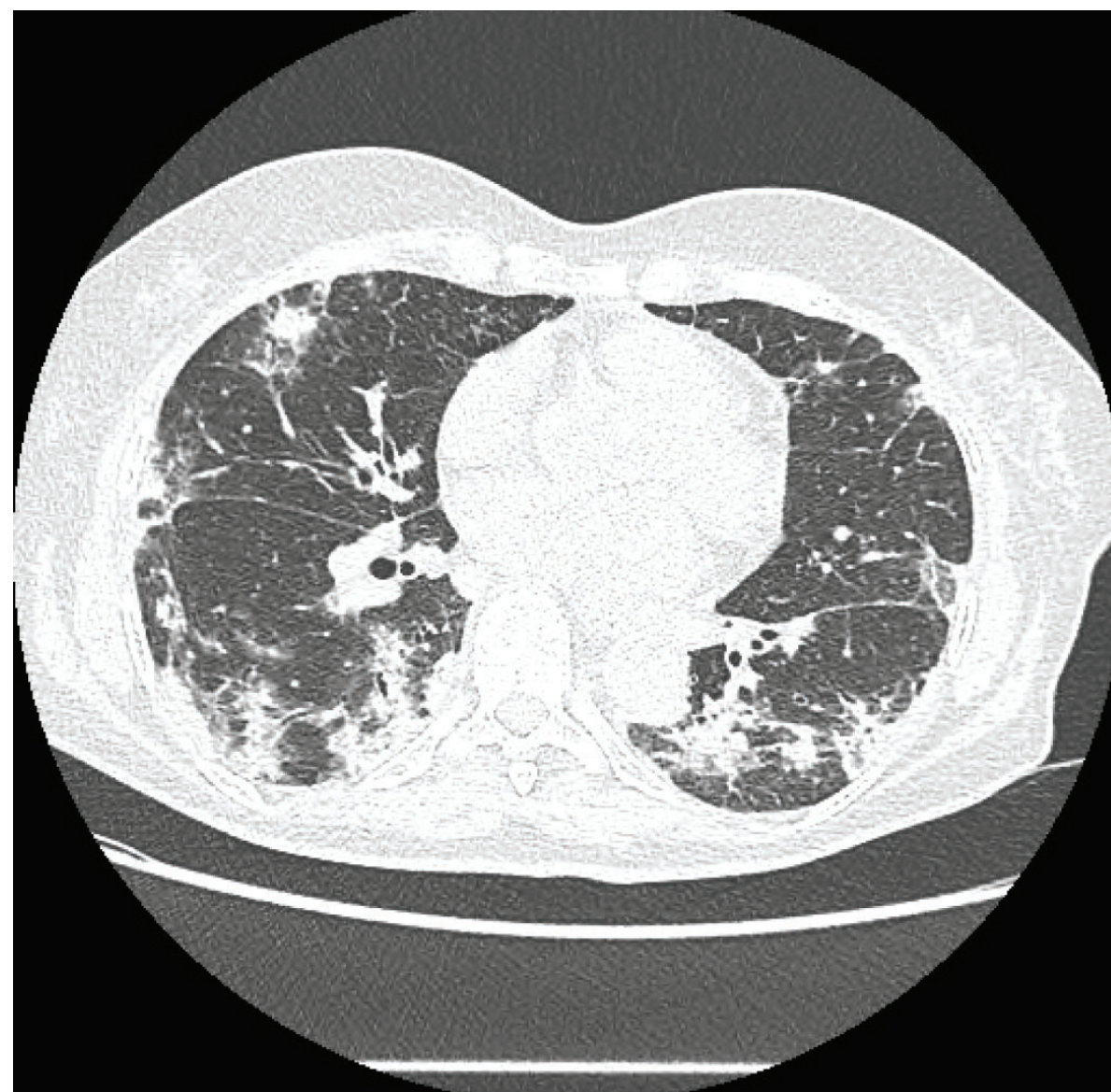

Fyzikální vyšetření je důležité pro stanovení diagnózy polékového poškození. Součástí je vyšetření vitálních funkcí, saturace kyslíku v krvi, zjištění slizničních a kožních změn, vyšetření periferních uzlin a podrobné vyšetření